### **M Bret Blackford**

DOB: 7/16/64 (59yrs) Sex: Male

### **EKG Recording Overview**

### Kardia Advanced Determination: Normal Sinus Rhythm

\*Kardia Advanced Determination is done on Lead I.

Recorded on:	Wednesday, October 25, 2023 at 6:03:57 AM
Heart Rate:	70 BPM
Duration:	30s

### **Additional Information**

No additional information to display

Kardia does not check for heart attack. If you believe you are having a medical emergency, call emergency services. AliveCor does not provide medical advice or services, and any information from AliveCor is provided to assist you and your doctor with your medical care and not as a replacement for consulting with your doctor.



Patient:M Bret BlackfordRecorded:Wednesday, October 25, 2023 at 6:03:57 AMHeart Rate:70 BPMDuration:30s

Kardia Advanced Normal Sinus Rhythm Determination: \*Kardia Advanced Determination is done on Lead I.

#### **PVC Annotation**



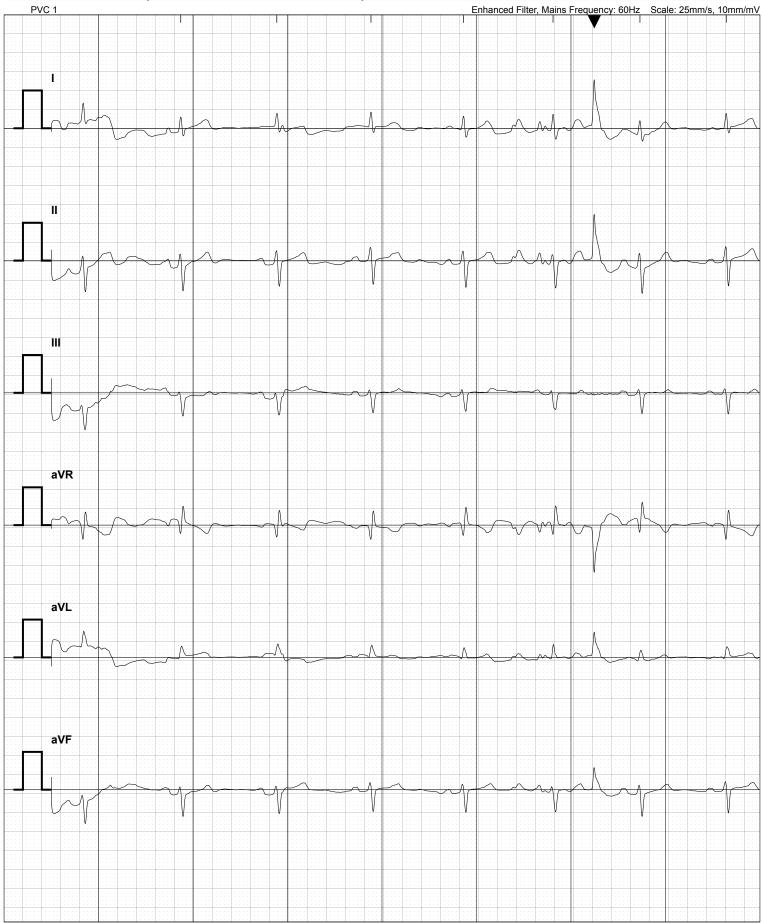

Patient:M Bret BlackfordRecorded:Wednesday, October 25, 2023 at 6:03:57 AMHeart Rate:70 BPMDuration:30s

Kardia Advanced Normal Sinus Rhythm Determination: \*Kardia Advanced Determination is done on Lead I.

#### **PVC Annotation**

	; 1																											[]			1		's, 10	
																		· · · · ·								· · · · · · · · · · · · · · · · · · ·						· · · · · ·		
· · · · · · · · ·																						· · · · · · · · · · · · · · · · · · ·										· · · · · · ·		
																		<u></u>	<u> </u>			· · · · · · · · · · · · · · · · · · ·				· · · · · · · · · · · · · · · · · · ·						<u> </u>	· · · · · ·	
I																		<u></u>	<u></u>			<u></u>									<u>  :::</u>			
	Δ,	2	$\overline{}$			-A-	$\neg$								A	$ \land $				$h \sim 10^{-1}$			$\square$	$\sim$	$\mathbf{r}$		A_					$\overline{)}$		
	V					V					V				27					V			$\int$				V				1			
			· · · · · ·											· · · · ·												· · · · · · · · · · · · · · · · · · ·								
								· · · · ·																		· · · · · · · · · · · · · · · · · · ·								
11																																		
	٨		$\gamma$			Λ				· · · · · · · · · · · · · · · · · · ·	1 _	$\overline{\mathbf{A}}$			٨					1			Λ		λ		Λ			٨		$\overline{\mathbf{h}}$		
$\rightarrow$	7			$\sim$	$\sim$	T		$\sim$		$\sim$	ſ		~	$\sim$	7		_	-	$\sim$	1			$\mathbb{M}$	[	$\sim$		11		$\rightarrow$	$\sim$	Í	$\sim$	$ \rightarrow $	J
	V					V					V				V					1			V				V				1			
																· · · · ·					· · · · · · · · ·													
																· · · · ·	· · · · · ·			· · · · ·	· · · · · · · · · · · · · · · · · · ·	· · · · · · · · · · · · · · · · · · ·			· · · · · · · · · · · · · · · · · · ·	· · · · · · · · · · · · · · · · · · ·								
			·····							· · · · · · · · · · · · · · · · · · ·										·····		· · · · · · · · · · · · · · · · · · ·			···· · · · · · ·							· · · · · · · ·		
···· · ·										· · · · · ·						· · · · · ·	····							· · · · · · · · · · · · · · · · · · ·							+	· · · · · · ·	<u> </u>	
···· · · ·							· · · · ·	· · · · ·										· · · · ·	····		· · · · · ·	···· · · · · · · · · · · · · · · · · ·	· · · · ·			· · · · · · · · · · · · · · · · · · ·		· · · · ·	· · · · · · · · · · · · · · · · · · ·	· · · · · · · · · · · · · · · · · · ·	<u> </u>	<u></u>		
	-		$\sim$		$\sim$	1				$\sim$	$\Gamma$	<u> </u>		~	1		<u></u>	~ (	$\sim$	$\backslash$	$\sim$		71		~	$\rightarrow$	$\mathcal{N}$	$\sim$	$\rightarrow$	$\sim$	<u> </u>	$\sim$	$\rightarrow$	$\smile$
	V					: V:					V				V					V			V				V			1	1			
																		· · · · ·														· · · · · ·		
· · · · · · ·																		<u></u>														· · · · · ·		
aVR																		<u></u>								· · · · · · · ·						· · · · · ·		
																										· · · · · ·						<u></u>		
· · · · · ·	Ń					۸					Λ				Λ					Λ			٨				A				1	· · · · · ·		
	$\mathbb{A}$		$\int$	~	~	-JL-	$ \checkmark $	<u> </u>		5	$ \land$	$\int$		~	-	$\sim$		$\rightarrow$	-	$\bigwedge$	$\mathcal{T}$		h	F		$\rightarrow$	$\mathbb{N}^{\sim}$	$\checkmark$		-	╞	ſ	$ \longrightarrow $	$\neg$
· · · · · · ·						V					V							· · · · ·	<u> </u>	V			V							V	+	· · · · · · ·		
· · · · · · ·																																· · · · · ·		
· · · · · · · · ·																		<u></u>	<u> </u>			· · · · · · · · · · · · · · · · · · ·				· · · · · · · · · · · · · · · · · · ·						<u> </u>	· · · · · ·	
aVL																		<u> </u>	<u> </u>													· · · · · ·	<u> </u>	
a v L																		<u></u>	<u></u>			<u></u>									<u>  :::</u>			
	$\Lambda$	_	$\sim$			$\wedge$	<u> </u>		-		$\wedge$	$\sim$				_		$\Rightarrow$		Λ	$\sim$		∧	<u> </u>	~+-		Λ_	$\sim$	_		4_	<u> </u>	_	
· · · · · · · · ·																	· · · · · ·				· · · · ·													
			· · · · · · · · · · · · · · · · · · ·																															
_ \ /			<u></u>			<u> </u>														<u> </u>	· · · · · · · · · · · · · · · · · · ·												<u></u>	
aVF																																		
	A,					Ar				~	1				Ac	$ \  \  \  \  \  \  \  \  \  \  \  \  \ $			$\sim$	$\mathbf{h}$	$\sim$						Ar-	$\overline{\ }$	_	$\neg$	$\vdash$			, /
	- //					V					V				-1					V							ĨV		$\neg$					
																				•														
																· · · · · ·				· · · · · ·	· · · · · · · · · · · · · · · · · · ·													
																		· · · ·					11				11.1.1.1				11.1.1.1			
																							:									: : : : :		

Patient:M Bret BlackfordRecorded:Wednesday, October 25, 2023 at 6:03:57 AMHeart Rate:70 BPMDuration:30s

Kardia Advanced Normal Sinus Rhythm Determination: \*Kardia Advanced Determination is done on Lead I.

#### **PVC Annotation**



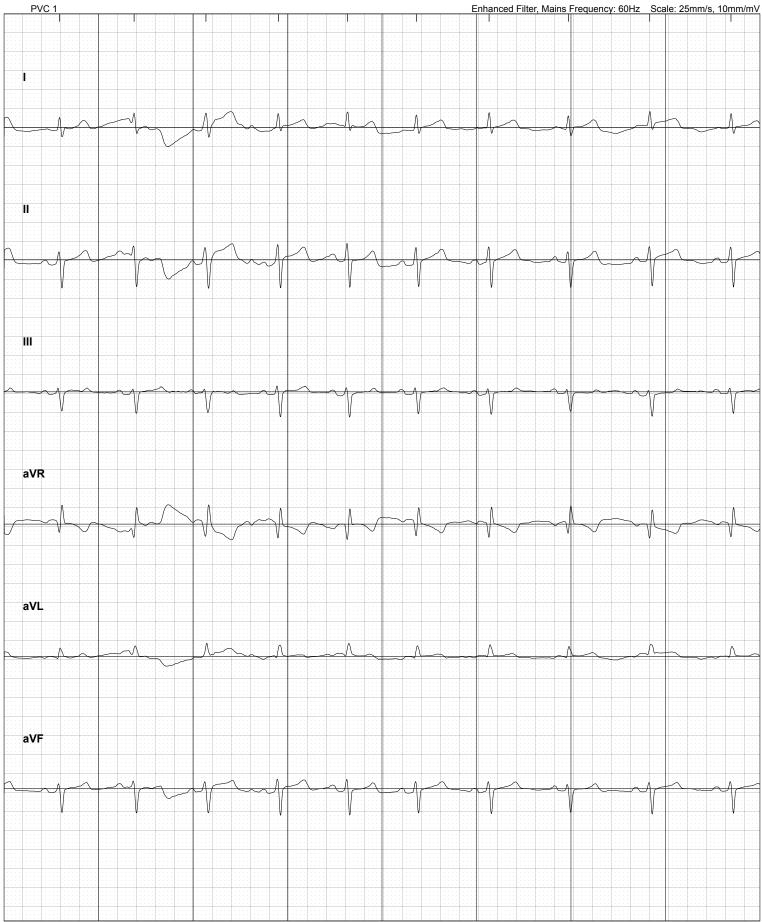

Patient:M Bret BlackfordRecorded:Wednesday, October 25, 2023 at 6:03:57 AMHeart Rate:70 BPMDuration:30s

Kardia Advanced Normal Sinus Rhythm Determination: \*Kardia Advanced Determination is done on Lead I.

#### **PVC Annotation**

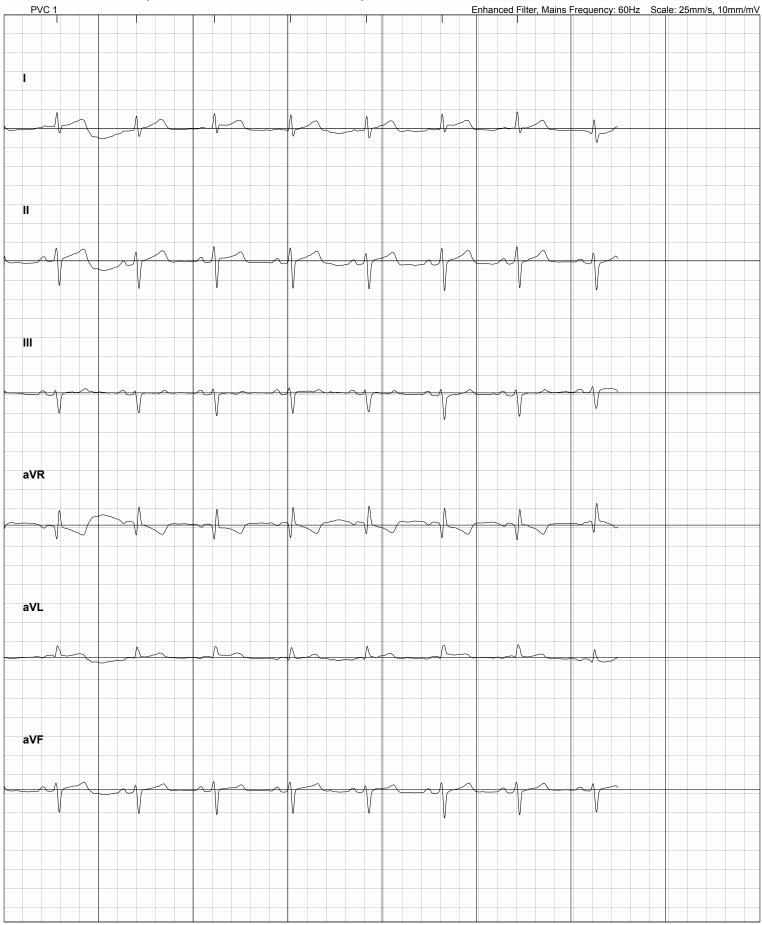

Patient:M Bret BlackfordRecorded:Wednesday, October 25, 2023 at 6:03:57 AMHeart Rate:70 BPMDuration:30s

Kardia Advanced Normal Sinus Rhythm Determination: \*Kardia Advanced Determination is done on Lead I.

#### **R-R Interval Plot**

Detection of QRS locations allows Kardia AI to measure the distance between heartbeats or the RR interval. This can be used to review variability of heart rate, which may be useful in understanding heart rate variability, or to visually display irregularity in rate (such as in Afib).





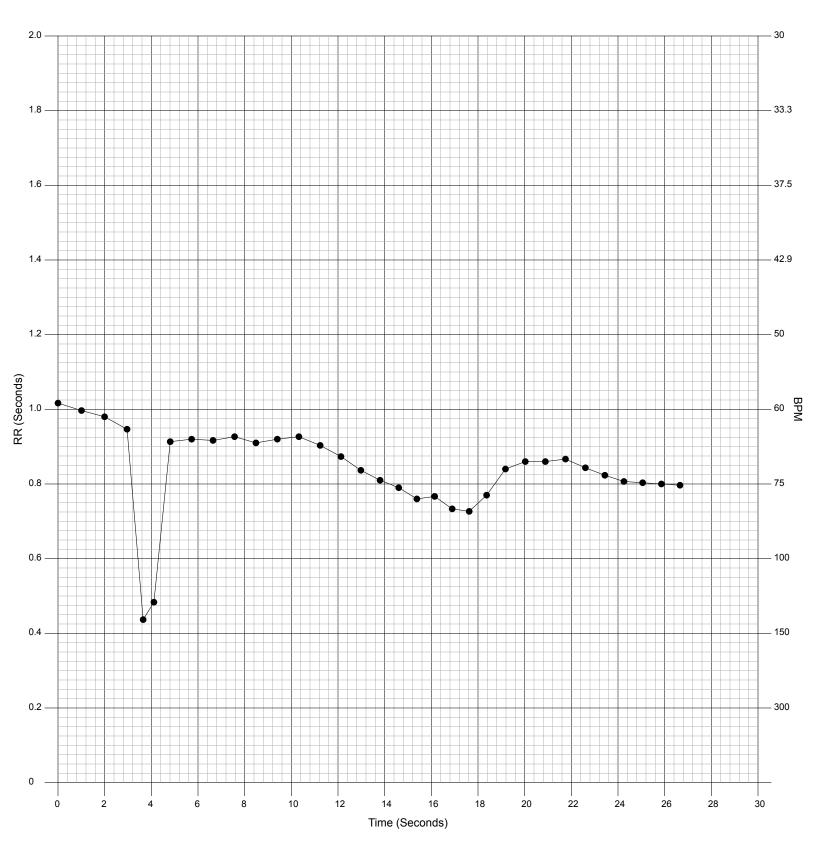

Patient:M Bret BlackfordRecorded:Wednesday, October 25, 2023 at 6:03:57 AMHeart Rate:70 BPMDuration:30s

Kardia Advanced Normal Sinus Rhythm Determination: \*Kardia Advanced Determination is done on Lead I.

#### Average Beat Plot

The average beat display is the average of all the normal, non-ectopic (extra/missed) beats in the ECG. An average beat display is intended to be a simple visual representation of one beat in a 30-second ECG.

